



0064927872



重庆医科大学附属医院
The First Affiliated Hospital of Chongqing Medical University



MR检查报告单

检查号: JSMR202409272543

姓名:	余治申	类型:	门诊病人	床号:		申请科室:	金山神经外科门诊
性别:	男	出生日期:	1976-07-25	门诊号:		病区:	
病人ID:	P003817796	检查项目:	MR头颅平扫, 头颅磁共振SWI (小静脉损伤出血)				
检查时间:	2024-09-27 19:56:48	报告时间:	2024-09-28 17:29:58				

影像表现:

枕骨及右侧颞骨局部不连续伴内固定伪影, 双侧额顶叶及侧脑室周围白质区斑点状及斑片状异常信号影, T1WI呈等或稍低信号影, T2WI和T2FLAIR呈稍高信号影。双侧额顶叶少许斑片异常信号, T1WI呈斑片低信号及边缘高信号影, T2WI呈稍高信号影, T2FLAIR呈中心低信号伴边缘高信号, 双侧脑室对称, 后颅窝脑池增宽积液, 余脑室、脑沟、脑裂无增宽, 中线结构无移位。扫描层面鼻窦区未见异常信号, 右侧下鼻甲肥大。双侧乳突见斑片状T2WI高信号影。扫描SWI: 脑组织未见明显异常信号。

意见:

- 枕骨及右侧颞骨局部不连续伴内固定伪影, 考虑为术后改变, 后颅窝脑池增宽积液, 随诊。
- 双侧额顶叶少许挫裂伤伴软化灶, 随诊。
- 双侧额顶叶、侧脑室周围白质高信号, Fazekas I级。
- 双侧乳突炎症。右侧下鼻甲肥大。
- SWI: 脑组织未见明显异常信号。

报告医师: 丁臻

审核医师:

王静杰

打印时间: 2024-09-28 17:30:53

本报告供临床参考, 复诊时请携带原报告及胶片对比

地址: 重庆市渝中区袁家岗友谊路1号

电话: 023-89012249

023-89011699



若您需要实体胶片, 请扫描缴费



微信扫描二维码, 影像报告早知道



重庆医科大学附属第一医院
The First Affiliated Hospital of Chongqing Medical University

门诊病历

姓名:余治申

性别:男

出生日期:1976-07-25

登记号:0064927872

联系电话:13370757796

就诊时间:2024-09-27 09:14

就诊科室:金山神经外科门诊

初诊 复诊

主诉:车祸致头部及全身多处外伤近2月

现病史:2月患者因车祸致头部及全身多处外伤,伤后于当地医院行外科治疗,目前好转后出院,现门诊随访。

既往史:无特殊。

过敏史:否认食物、药物过敏史。

体格检查:无阳性神经体征。

辅助检查:阅外院头颅CT。

诊断:开放性颅脑损伤重型

处理意见:1 头颅磁共振SWI(小静脉损伤出血)(不含胶片) +MR头颅平扫(不含胶片) +磁共振检查(磁共振扫描MRI(1.5T-3T)加收)(医技)

2 MR头颅平扫(不含胶片)

3 磁共振检查(磁共振扫描MRI(1.5T-3T)加收)(医技)

医师签名:孙晓川

日期:2024-09-27



重庆医科大学附属第一医院
The First Affiliated Hospital of Chongqing Medical University

门诊病历

姓名:余治申

性别:男

出生日期:1976-07-25

登记号:0064927872

联系电话:13370757796

就诊时间:2024-09-20 08:48

就诊科室:金山神经外科门诊

初诊 复诊

主诉:车祸致头部及全身多处外伤50天,门诊随访

现病史:50天患者因车祸致头部及全身多处外伤,伤后于当地医院行外科治疗,目前好转后出院,现门诊随访。

既往史:既往体健

过敏史:否认食物、药物过敏史。

体格检查:意识饮食可,简单对答,部分回答准确,有胡言乱语,时间、空间、地点,人物回答欠准确,睡眠一般,头颅五官无畸形。右侧枕部可见长约6-7cm的手术瘢痕,愈合可,双侧瞳孔等大等圆,直径约0.3cm,对光反射灵敏,气管居中,心肺未见明显异常,腹部平坦,脊柱四肢无畸形,四肢活动可。

辅助检查:暂无

诊断:脑外伤后遗症

处理意见:1. 奥拉西坦胶囊[400 MG*24粒/盒](健朗星) X 2盒

用法:每次800mg 每日3次 口服 7天

2. 左乙拉西坦片[250 MG*30片/盒(国采)] X 1盒

用法:每次500mg 每日2次 口服 7天

医师签名:郭宗铎

日期:2024-09-20



重庆医科大学附属第一医院
The First Affiliated Hospital of Chongqing Medical University

门诊病历

姓名:余治申

性别:男

出生日期:1976-07-25

登记号:0064927872

联系电话:13370757796

就诊时间:2024-09-30 11:41

就诊科室:神经外科门诊

初诊 复诊

主诉:车祸致头部及全身多处外伤近2月

现病史:2月患者因车祸致头部及全身多处外伤,伤后于当地医院行外科治疗,目前好转后出院,现门诊随访。

既往史:无特殊。

过敏史:否认食物、药物过敏史。

体格检查:无阳性神经体征。

辅助检查:2024-09-28 MR头颅平扫:额极、颞极、前颅底点状含铁血黄素沉积

诊断:头部的损伤

处理意见:随访观察

医师签名:孙晓川

日期:2024-09-30



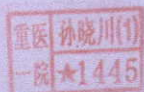

0064927872



重庆医科大学附属第一医院
The First Affiliated Hospital of Chongqing Medical University

门诊导诊单

姓名:余治申

性别:男

出生日期:1976-07-25

科别:金山神经外科门诊

登记号:0064927872

就诊日期:2024-09-27

联系电话:133****7796

诊断:1.开放性颅脑损伤重型

项目

备注

检查(小计:1076元)

头颅磁共振SWI(小静脉损伤出血)(不含胶片)(*1)

MR头颅平扫(不含胶片)(*1)

磁共振检查(磁共振扫描MRI(1.5T-3T)加收)(医技)(*1)

执行科室:金山放射科

地址:门诊部负1楼

第1页 共1页

温馨提示:

1、此单据为就诊指引单,不包含所有
缴费项目,须妥善保管;2、预约项目地
址、时间以短信为准,请核对导诊单上
电话号码,如有误请到人工窗口。

特病小计:0.00
普病小计:1076.00
合计:1076.00
医师签名:孙晓川
打印日期:2024-09-27



重庆市医疗票据 (电子)



票据代码: 50060123

付款人统一社会信用代码: 512224*****0731

付款人: 余治申

票据号码: 0197050888

校验码: 0f25b0

开票日期: 2024-09-20



项目名称	数量/单位	金额(元)	备注	项目名称	数量/单位	金额(元)	备注
西药费	1 次	208.95					

奥拉西坦胶囊【400
MG*24粒/盒】(健朗星)

48.00 粒

164.9600 【非】

明细清单

左乙拉西坦片【250
MG*30片/盒(国采)】

30.00 片

43.9900 【乙】

金额合计(大写) 贰佰零捌元玖角伍分

(小写) 208.95

业务流水号: 6HG180920940P2024092 门诊号: 0064927872
0092242238

医疗机构类型: 综合医院

医保类型: 自费

就诊日期: 20240920

医保统筹基金支付: 0.00

其他支付: 0.00

医保编号:

性别: 男

个人自付: 208.95

个人自费: 0.00

个人账户支付: 0.00

个人现金支付: 208.95

金山院区



收款专用章: 重庆医科大学附属第一医院

复核人: 曾丽丽

收款人: 曾丽丽

重庆市医疗门诊收费票据 (电子)

重庆市
财政部监制

票据代码: 50060123

交款人统一社会信用代码: 512224*****0731

交款人: 余治申

票据号码: 0197020497

校验码: 2985ec

开票日期: 2024-09-27



项目名称	数量/单位	金额(元)	备注	项目名称	数量/单位	金额(元)	备注
诊察费	1 次	200.00					
.....明细清单.....							
特需专家门诊诊察费(三)	1.00 次	200.0000	【甲】				
金额合计(大写) 贰佰元整				(小写) 200.00			
业务流水号: MY18271085REG2024092 门诊号: 0064927872							
7080336238							
医疗机构类型: 综合医院							
医保类型: 自费							
医保编号:							
就诊日期: 20240927							
性别: 男							
医保统筹基金支付: 0.00							
其他支付: 0.00							
个人账户支付: 0.00							
个人现金支付: 200.00							
个人自付: 200.00							
个人自费: 0.00							
金山院区							
收款专用章: 重庆医科大学附属第一医院							
复核人: 赵雅倩							
收款人: 赵雅倩							

重庆市医疗门诊收费票据 (电子)



票据代码: 50060123

交款人统一社会信用代码: 512224*****0731

交款人: 余治申

票据号码: 0197201782

校验码: 8b0069

开票日期: 2024-09-27



项目名称	数量/单位	金额(元)	备注	项目名称	数量/单位	金额(元)	备注
检查费	1 次	1076.00					
.....明细清单.....							
磁共振单脏器磁敏感加权成像	1.00 次	891.0000	【乙】	磁共振检查(磁共振扫描MRI(1.5T-3T)加收)	1.00 次	185.0000	【乙】
金额合计(大写) 壹仟零柒拾陆元整		(小写) 1076.00					
业务流水号: 4RX182790840P2024092 门诊号: 0064927872				就诊日期: 20240927			
医疗机构类型: 综合医院		医保类型: 自费		医保编号:		性别: 男	
医保统筹基金支付: 0.00		其他支付: 0.00		个人账户支付: 0.00		个人现金支付: 1076.00	
个人自付: 1076.00		个人自费: 0.00					
金山院区							



收款专用章: 重庆医科大学附属第一医院

复核人: 康莉莎

收款人: 康莉莎

重庆市医疗门诊收费票据 (电子)



票据代码: 50060123

交款人统一社会信用代码: 512224*****0731

交款人: 余治申

票据号码: 0197658291

校验码: 4e0e41

开票日期: 2024-10-21



项目名称			数量/单位	金额(元)	备注	项目名称			数量/单位	金额(元)	备注
检查费			1.00	次	15.00						
-----明细清单-----											
磁共振检查补打实体胶片收取			1.00	次	15.0000	【乙】					
金额合计(大写) 壹拾伍元整						(小写) 15.00					
业务流水号: T08188444740P2024102 门诊号: 0064927872											
其他			1135707484			就诊日期: 20240927					
医疗机构类型: 综合医院			医保类型: 自费			医保编号:			性别: 男		
医保统筹基金支付: 0.00			其他支付: 0.00			个人账户支付: 0.00			个人现金支付: 15.00		
个人自付: 15.00			个人自费: 0.00								
金山院区											
收款专用章: 重庆医科大学附属第一医院											

重庆市医疗门诊收费票据 (电子)

重庆市
财政部监制

票据代码: 50060123

交款人统一社会信用代码: 512224*****0731

交款人: 余治申

票据号码: 0197050839

校验码: d85999

开票日期: 2024-09-20



开票日期: 2024-09-20							

项目名称	数量/ 单位	金额 (元)	备注	项目名称	数量/ 单位	金额 (元)	备注
诊察费	1 次	30.00					
-----明细清单-----							
主任医师普通门诊诊察费(三级医院)				1.00 次	30.0000	【甲】	
金额合计 (大写) 叁拾元整				(小写) 30.00			
业务流水号: 5918087955REG2024092 门诊号: 0064927872				就诊日期: 20240920			
其他信息	0083238687						
	医疗机构类型: 综合医院		医保类型: 自费	医保编号:		性别: 男	
	医保统筹基金支付: 0.00		其他支付: 0.00	个人账户支付: 0.00		个人现金支付: 30.00	
	个人自付: 30.00		个人自费: 0.00				
金山院区							
重庆医科大学附属医院							

收款专用章: 重庆医科大学附属第一医院

复核人: 曾丽丽

收款人: 曾丽丽